

ТРАНСПОРТНАЯ ИММОБИЛИЗАЦИЯ ПРИ ПЕРЕЛОМАХ КОСТЕЙ

ИММОБИЛИЗАЦИЯ (ФИКСАЦИЯ) ПОВРЕЖДЕННЫХ КОНЕЧНОСТЕЙ ОСУЩЕСТВЛЯЕТСЯ КОГДА:

-ВИДНЫ КОСТНЫЕ ОТЛОМКИ

-ПРИ ЖАЛОБАХ НА БОЛЬ

-ПРИ ДЕФОРМАЦИИ И ОТЕКАХ КОНЕЧНОСТЕЙ

**-ПОСЛЕ ОСВОБОЖДЕНИЯ ПРИДАВЛЕННЫХ
КОНЕЧНОСТЕЙ**

НАЛОЖЕНИЕ ЖЕСТКИХ ШИН

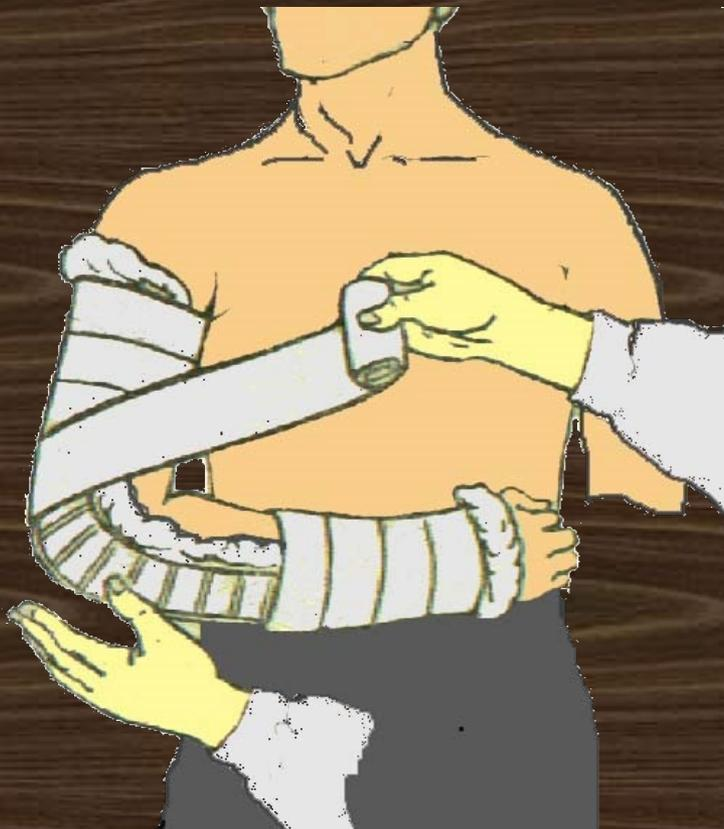

**ФИКСАЦИЯ ПЕРЕЛОМА С
ПОМОЩЬЮ
ЛЕСТНИЧНОЙ ШИНЫ**

**ФИКСАЦИЯ ПЕРЕЛОМА С
ПОМОЩЬЮ
СКЛАДНОЙ ШИНЫ**

НАЛОЖЕНИЕ ПОДДЕРЖИВАЮЩЕЙ И ФИКСИРУЮЩЕЙ ПОВЯЗОК



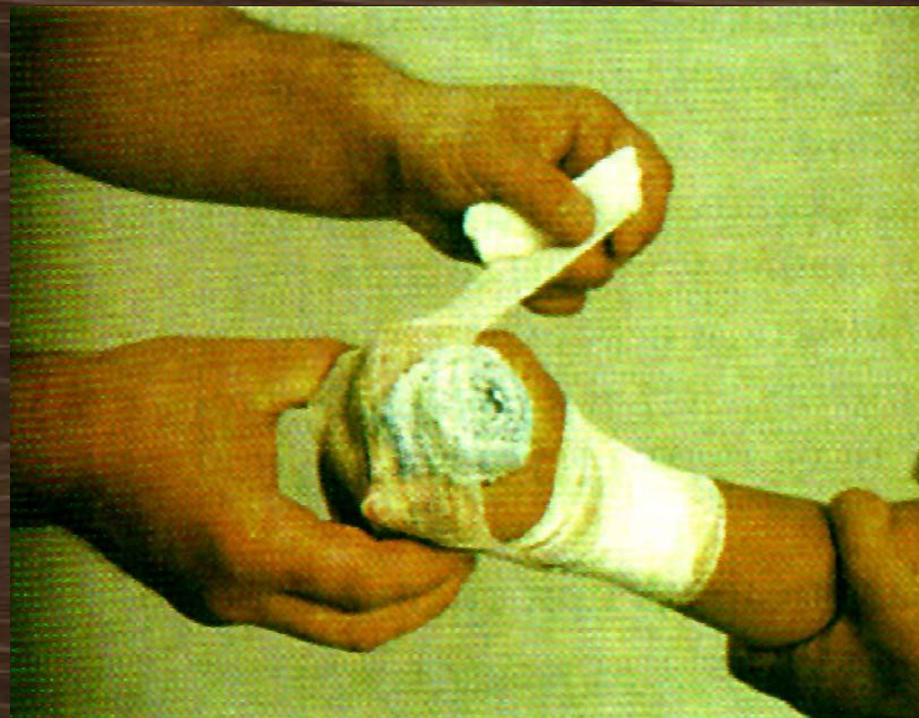

ПЕРЕЛОМ ГОЛЕНОСТОПНОГО СУСТАВА



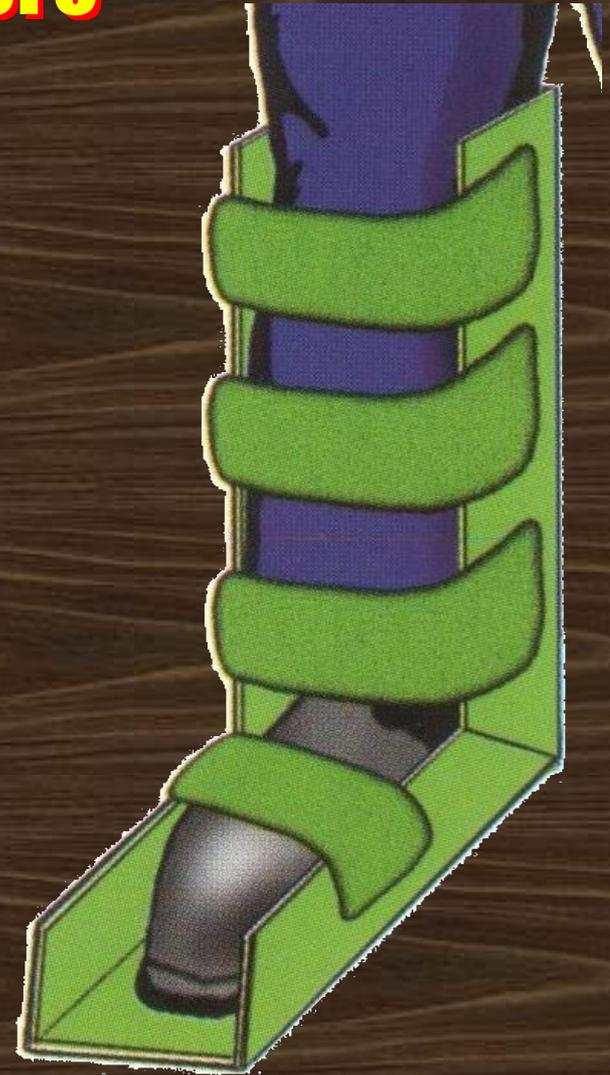

ПЕРЕЛОМ ГОЛЕНИ



**ФИКСАЦИЯ КОСТЕЙ
ГОЛЕНИ, БЕДРА И
КОЛЕННОГО СУСТАВА**



**НЕОБХОДИМО!
ПОЛОЖИТЬ МЕЖДУ
НОГАМИ ВАЛИК ИЗ ТКАНИ
ИЛИ ОДЕЖДЫ**

**ИСПОЛЬЗОВАНИЕ
ПОДРУЧНЫХ МАТЕРИАЛОВ**

ПЕРЕЛОМ ВЕРХНЕЙ ТРЕТИ БЕДРА И КОСТЕЙ ТАЗА



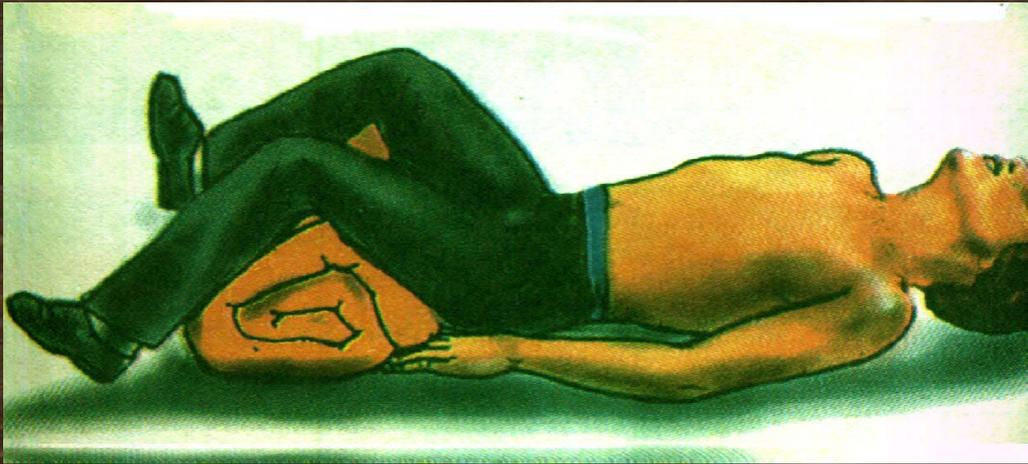

ПРИ ПЕРЕЛОМАХ КОСТЕЙ
ТАЗА И ВЕРХНЕЙ ТРЕТИ
БЕДРА СЛЕДУЕТ УЛОЖИТЬ
ПОСТРАДАВШЕГО НА СПИНУ
И ПОДЛОЖИТЬ ПОД КОЛЕНИ
ВАЛИК ИЗ ОДЕЖДЫ



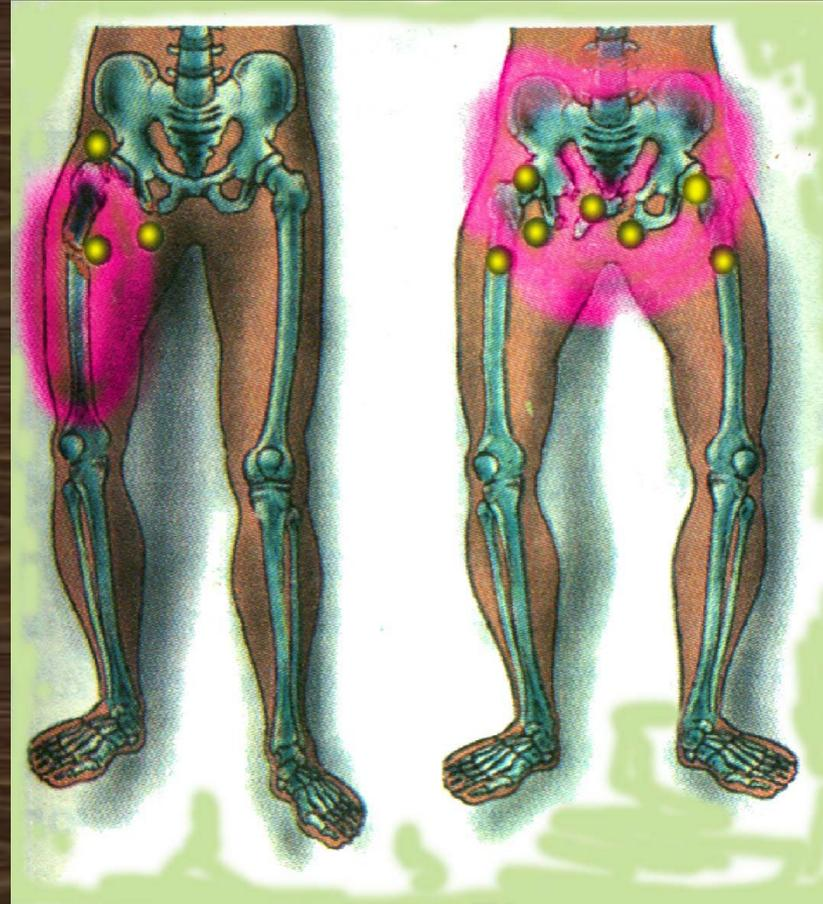

ТРАНСПОРТИРОВКА ПОСТРАДАВШИХ



ПЕРВЫЙ СПАСАТЕЛЬ – придерживает голову и плечи пострадавшего.

ВТОРОЙ СПАСАТЕЛЬ – приподнимает таз, захватывает руки пострадавшего, контролирует действия всех спасателей и подает общую команду.

ТРЕТИЙ СПАСАТЕЛЬ – захватывает стопы и голени пострадавшего.

ВАЖНО! ВСЕ ЧАСТИ ТЕЛА ПОСТРАДАВШЕГО ДОЛЖНЫ НАХОДИТЬСЯ В ОДНОЙ ГОРИЗОНТАЛЬНОЙ ПЛОСКОСТИ.

ДЕЙСТВИЯ СПАСАТЕЛЕЙ ДОЛЖНЫ БЫТЬ СОГЛАСОВАНЫ.